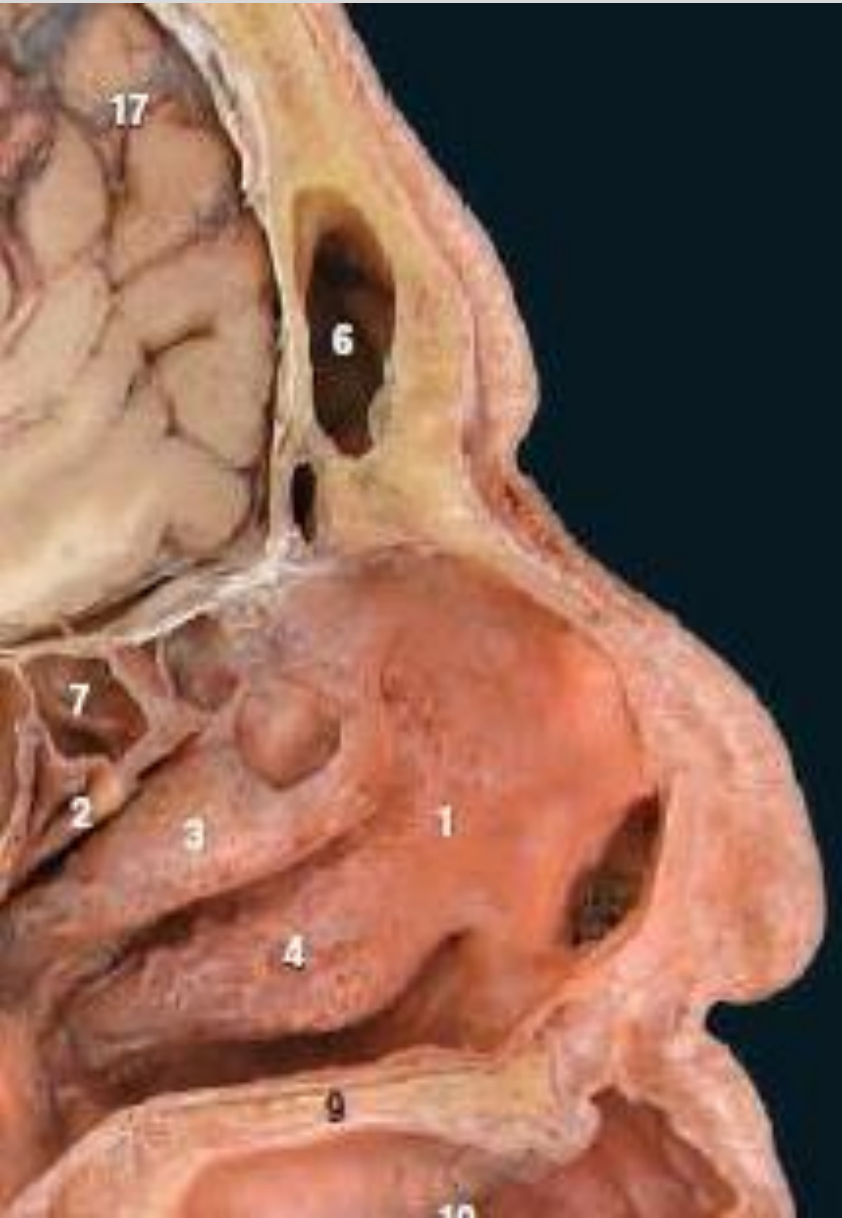


CLASE 4. CAVIDAD NASAL Y FOSAS

Asignatura: MYF205 – Anatomía de Cabeza y Cuello

Resultados de aprendizaje

- Reconocer las funciones y componentes de la cavidad nasal y fosas temporal, infratemporal y pterigopalatina (**TIP**)
- Identificar la vascularización e inervación de la cavidad nasal y fosas temporal, infratemporal y pterigopalatina (**TIP**).



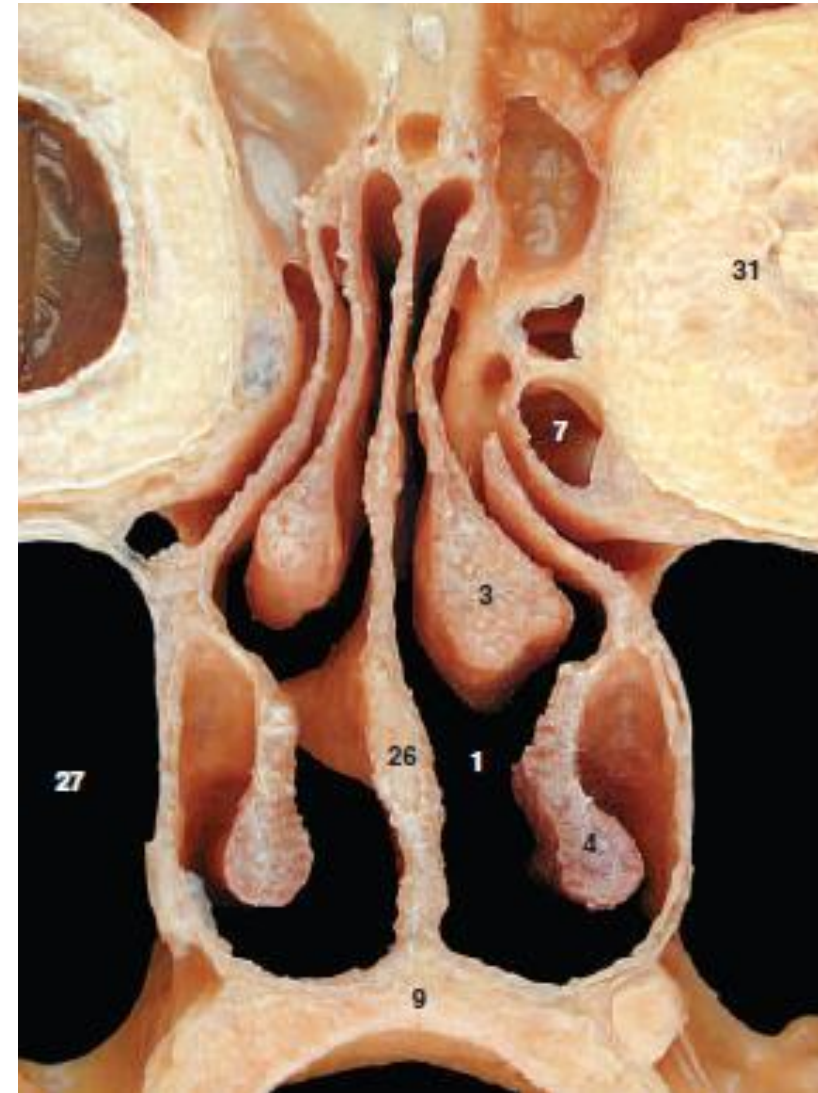

Desarrollaremos los siguientes contenidos

1. Cavity nasal: funciones, paredes y componentes.
2. Vascularización e inervación de la cavidad nasal.
3. Fosas temporal, infratemporal y pterigopalatina: límites y contenido.





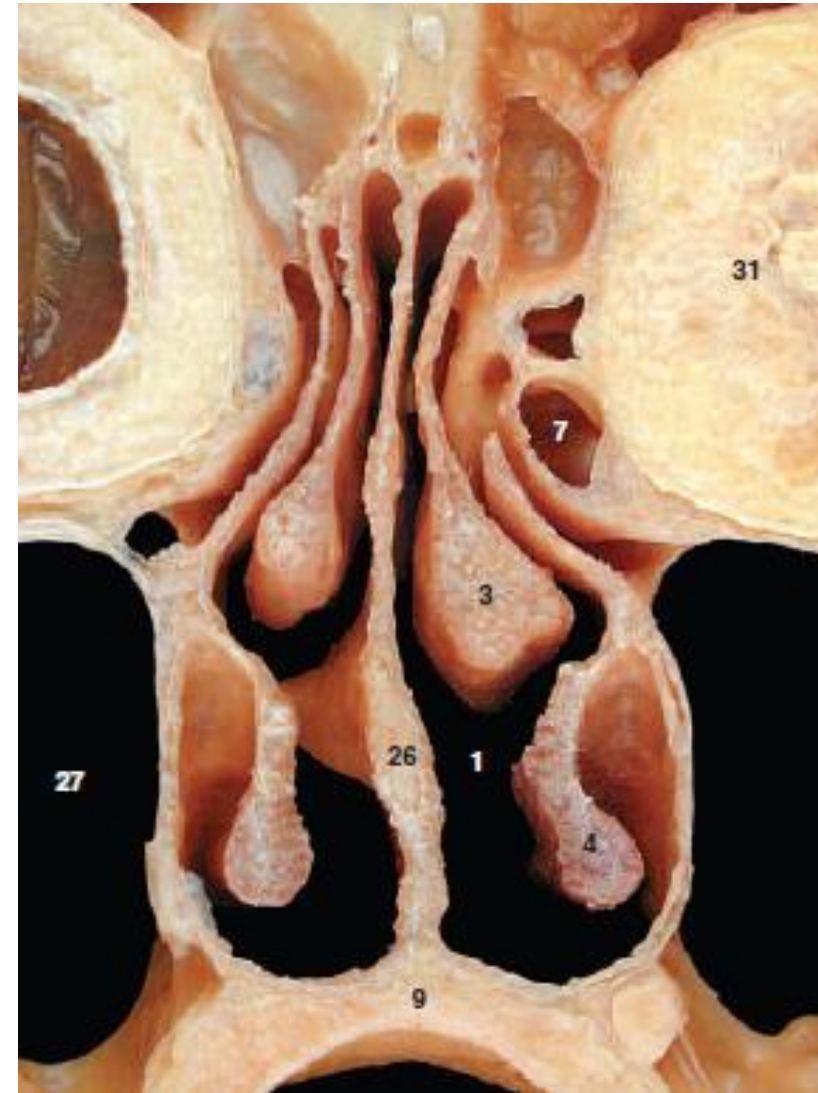

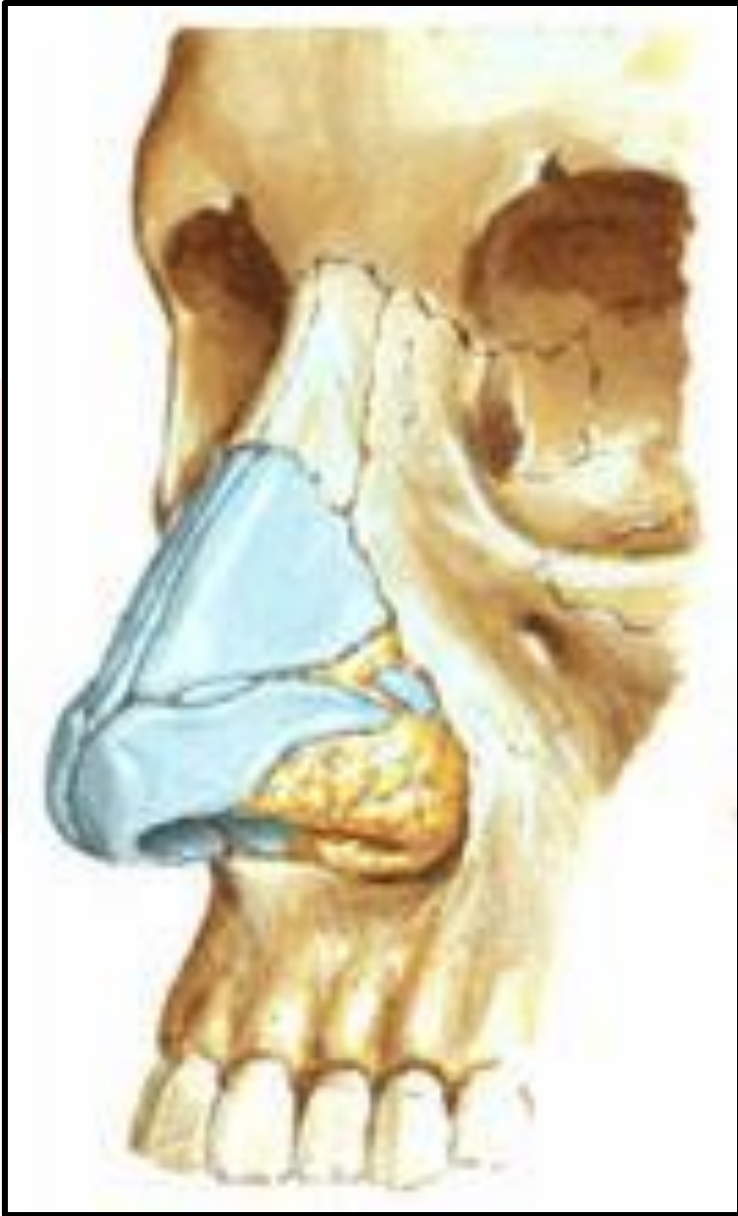

1. Cavidad nasal: funciones, paredes y componentes

1.1 Constitución anatómica y funciones



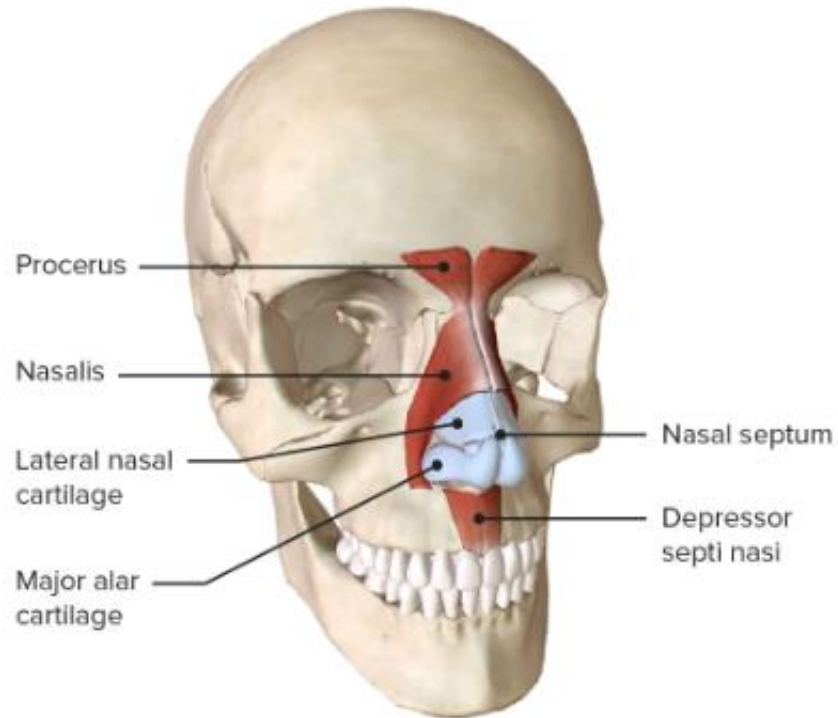

Comprende:

- ✓ Un esqueleto: óseo y cartilaginoso.
- ✓ Una capa muscular: músculos faciales
- ✓ Un revestimiento externo: Piel rica en glándulas sebáceas y vibrisas en las narinas.
- ✓ Un revestimiento interno: mucosa nasal

Funciones generales:

- ✓ Respiratoria: filtrar, temperar y humedecer el aire inspirado.
- ✓ Sentido del olfato.



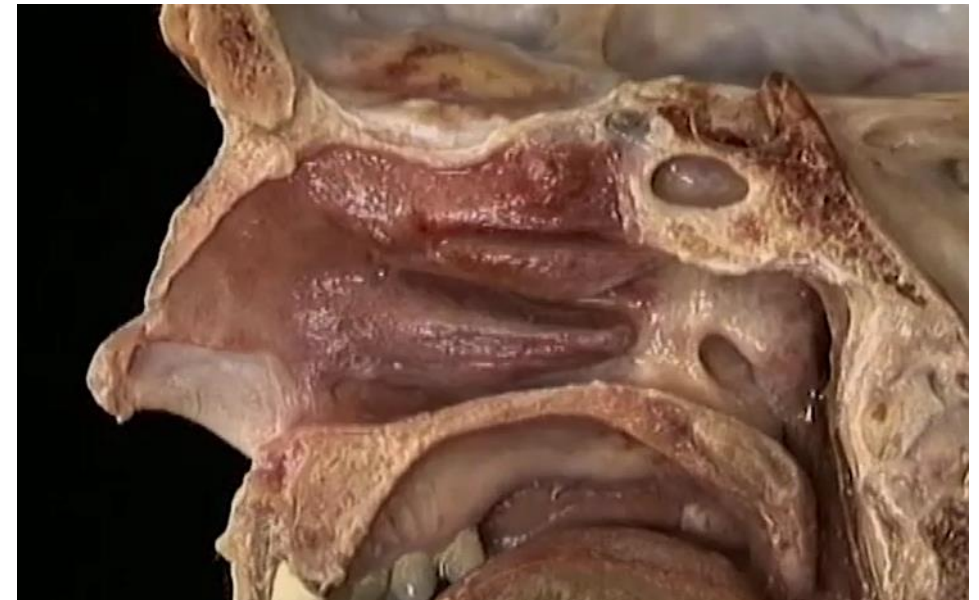

1.2 Límites y división

1. Límites:

- ✓ **Anterior:** nariz externa, orificios nasales o narinas.
- ✓ **Posterior:** coanas.

2. División:

- ✓ **Externa:** Nariz y vestíbulo nasal.
- ✓ **Interna:** Cavidad nasal.

3. Están separadas:

- ✓ **Entre ellas:** por el Tabique nasal.
- ✓ **De la cavidad oral:** por el paladar óseo.
- ✓ **De la cavidad craneal por los huesos:** Frontal, etmoides y esfenoides.

4. Paredes:

- ✓ **Superior:** Huesos nasales, frontal, etmoides, esfenoides
- ✓ **Inferior:** maxilares y palatinos
- ✓ **Medial/tabique:** Vómer, etmoides y cartílago del tabique.
- ✓ **Lateral:** Maxilar, etmoides, palatinos, esfenoides, concha nasal inferior y lagrimal
- ✓ **Anterior/exterior:** Nariz externa
- ✓ **Posterior:** coanas



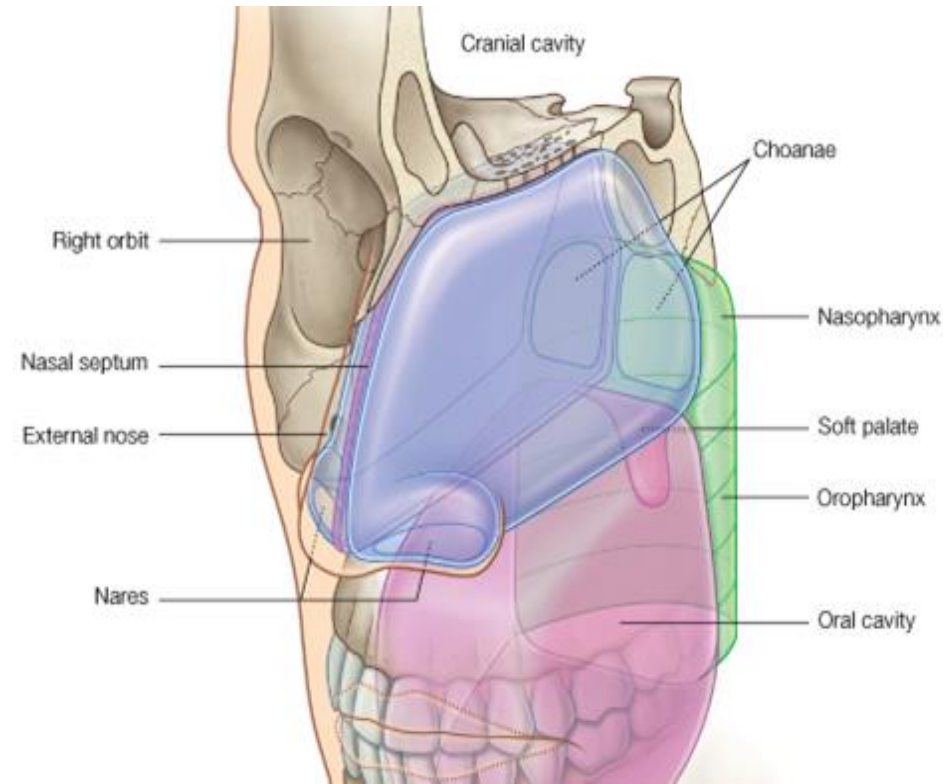

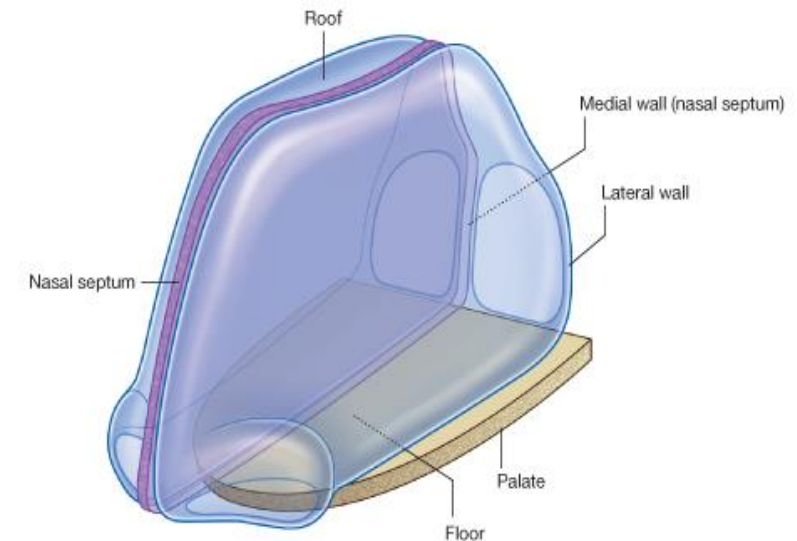

1.2 Paredes



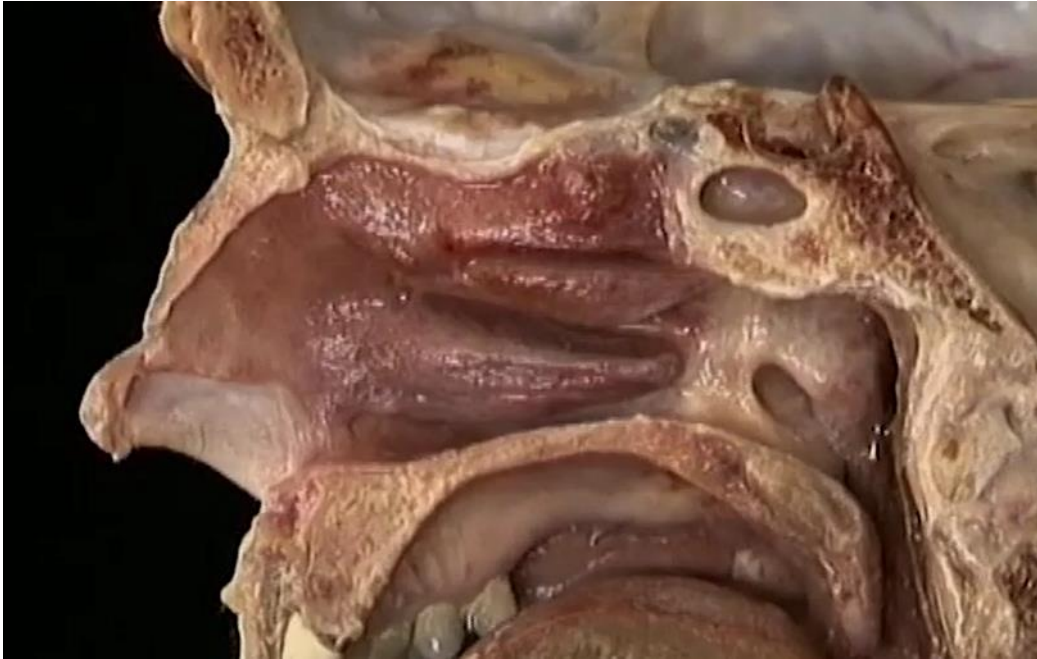

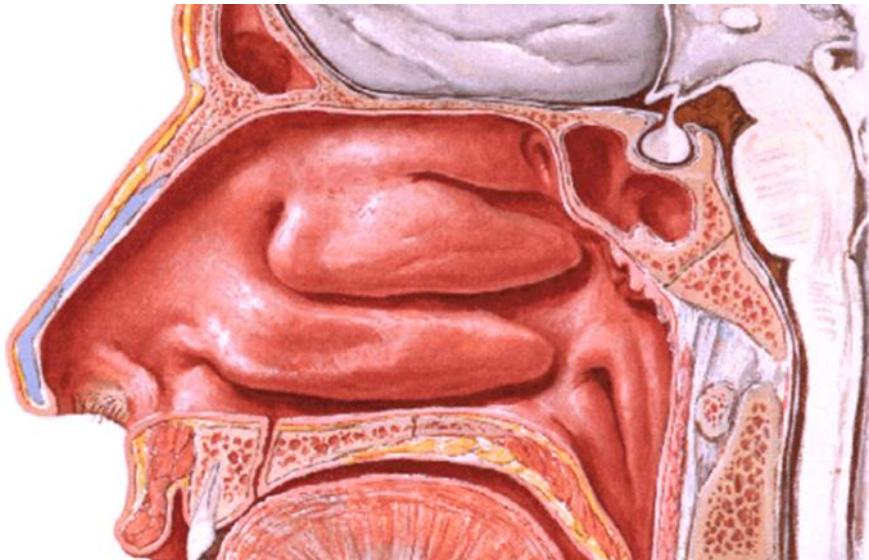

1. Límites:

- ✓ Anterior: nariz externa, orificios nasales o narinas.
- ✓ Posterior: coanas.

2. División:

- ✓ Externa: Nariz y vestíbulo nasal.
- ✓ Interna: Cavidad nasal.

3. Están separadas:

- ✓ Entre ellas: por el Tabique nasal.
- ✓ De la cavidad oral: por el paladar óseo.
- ✓ De la cavidad craneal por los huesos: Frontal, etmoides y esfenoides.

4. Paredes:

- ✓ Superior: Huesos nasales, frontal, etmoides, esfenoides
- ✓ Inferior: maxilares y palatinos
- ✓ Medial/tabique: Vómer, etmoides y cartílago del tabique.
- ✓ Lateral: Maxilar, etmoides, palatinos, esfenoides, concha nasal inferior y lagrimal
- ✓ Anterior/exterior: Nariz externa
- ✓ Posterior: coanas

1.2 Nariz



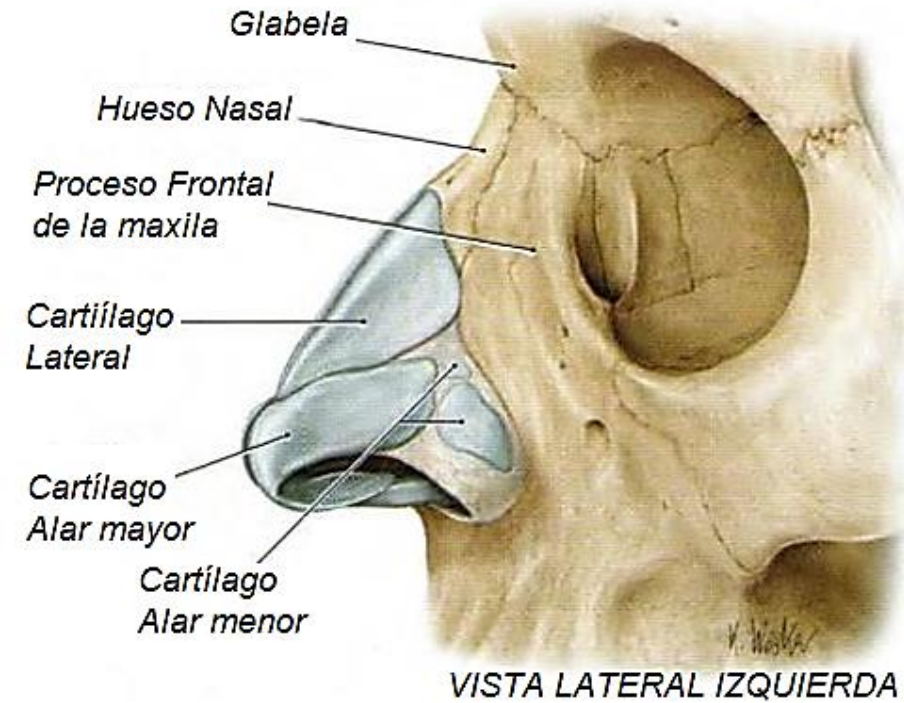

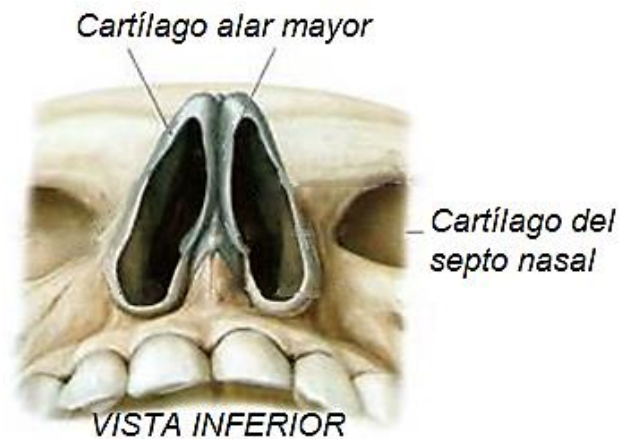

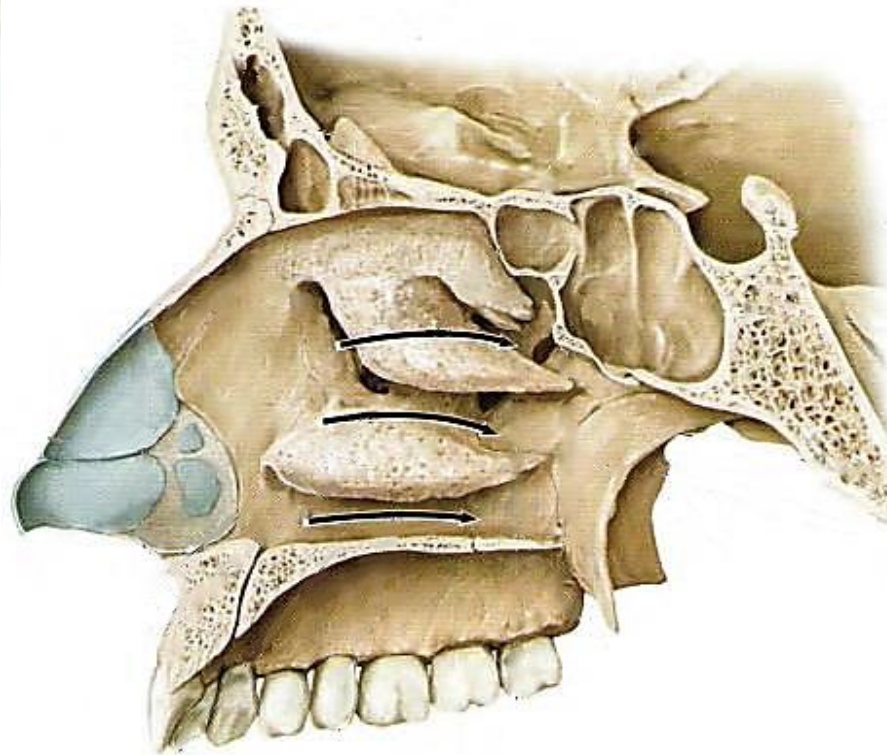

1. Porción cartilaginosa (móvil):

- ✓ Cartílago alar mayor
- ✓ Cartílago alar menor
- ✓ Cartílago lateral
- ✓ Cartílago del tabique nasal
- ✓ *cartílagos nasales accesorios

2. Porción ósea (fija):

- ✓ Huesos nasales
- ✓ Hueso frontal
- ✓ Hueso maxilar
- ✓ Hueso etmoides

1.2 Nariz



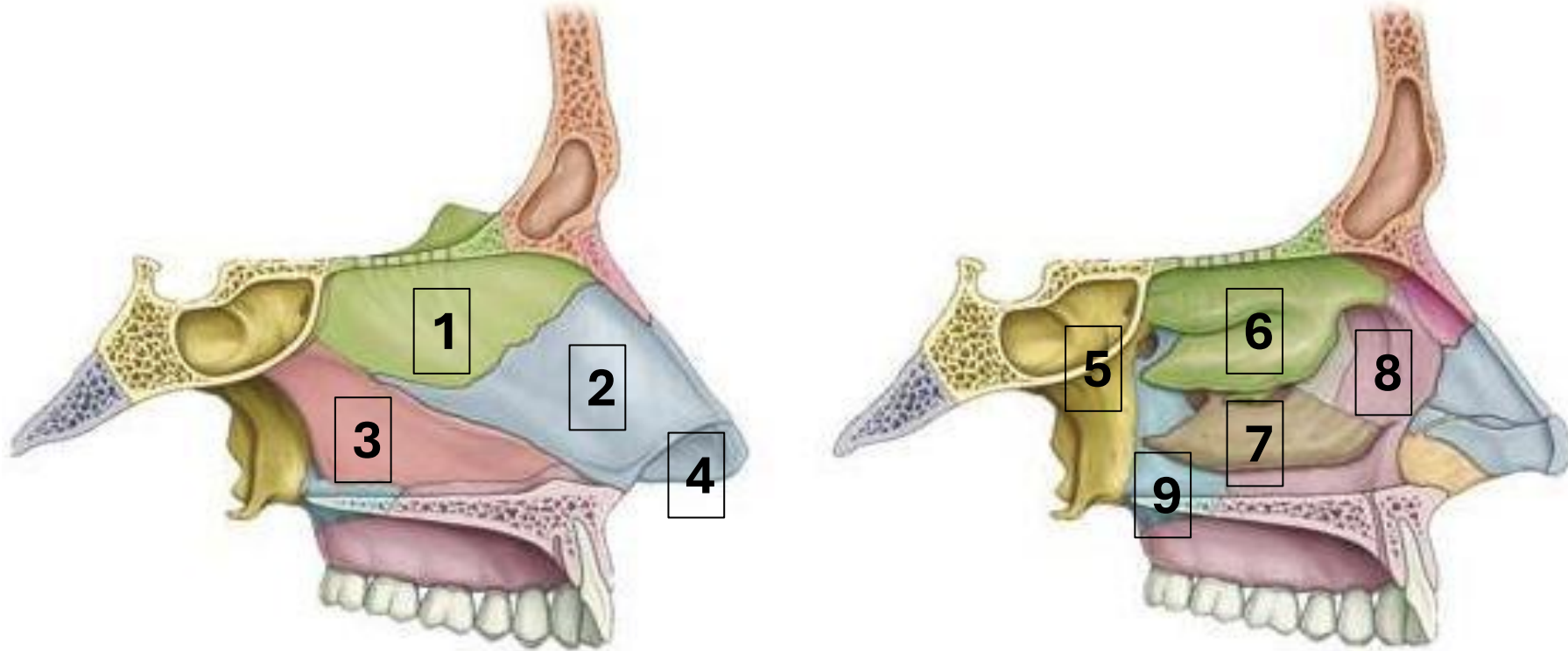

4. Paredes:

- ✓ Superior: Huesos nasales, frontal, etmoides, esfenoides
- ✓ Inferior: maxilares y palatinos
- ✓ Medial/tabique: Hueso etmoides, vómer, cartílago del tabique nasal
- ✓ Lateral: Maxilar, etmoides, palatinos, esfenoides, concha nasal inferior y lagrimal
- ✓ Anterior/exterior: Nariz externa
- ✓ Posterior: coanas

1.2 Nariz, revestimiento mucoso

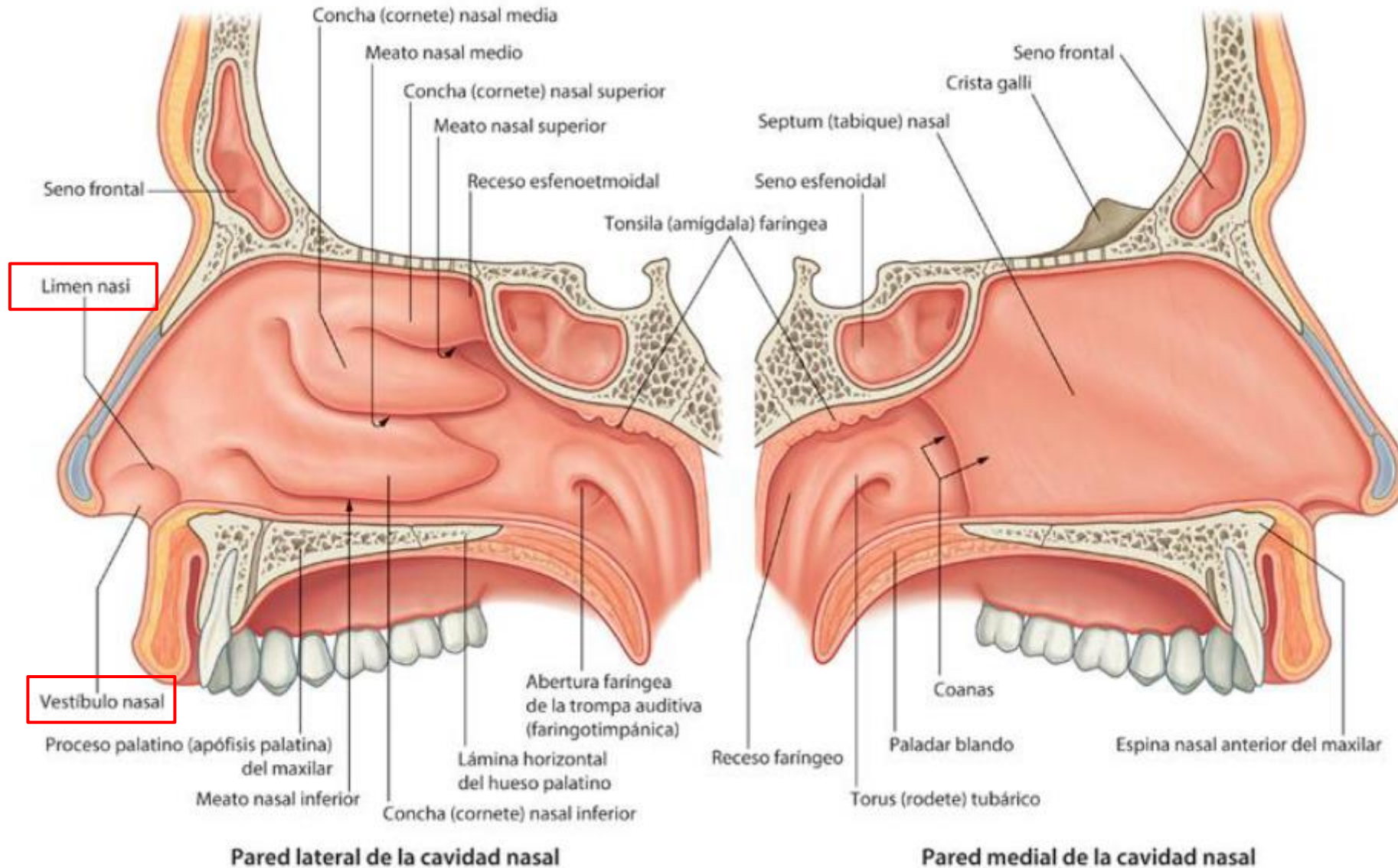

La **mucosa nasal** tapiza el esqueleto, adhiriéndose a él muy íntimamente, y se prolonga en los senos paranasales

1.3 Senos paranasales

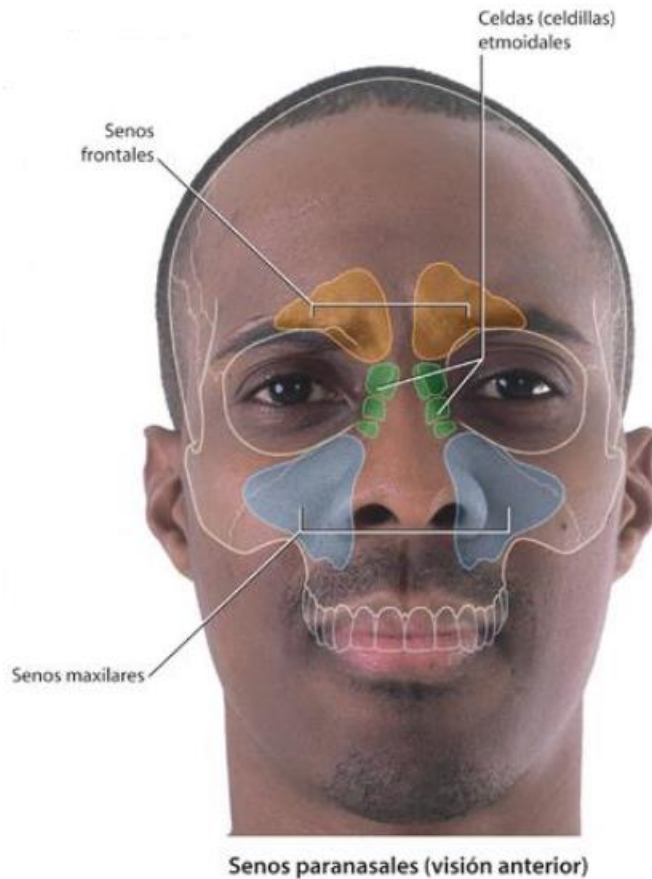

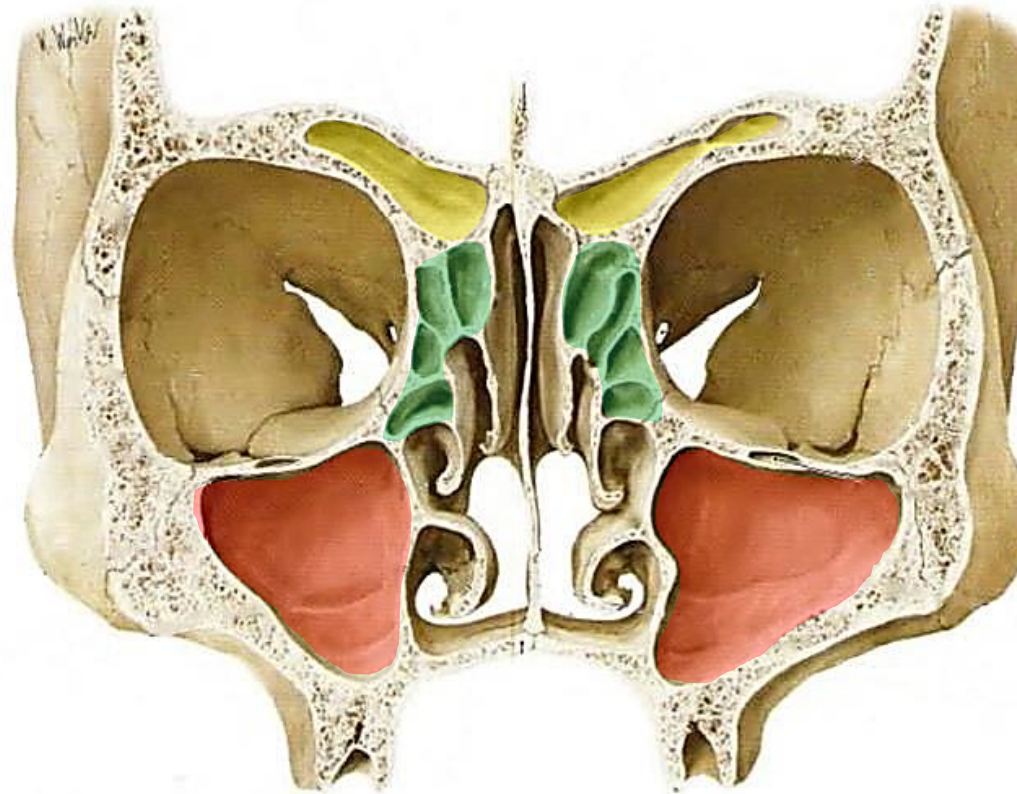

- ✓ Senos Frontales.
- ✓ Senos Maxilares.
- ✓ Celdas Etmoidales.
- ✓ Seno Esfenoidal.



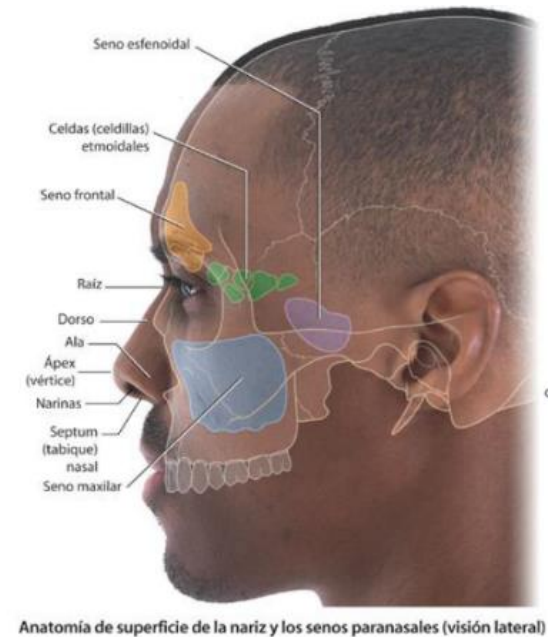

Función:
cajas resonadoras de algunos sonidos, ayudan a acondicionar el aire inspirado, producción de secreción y disminución del peso del cráneo.

1.3 Senos y meatos nasales



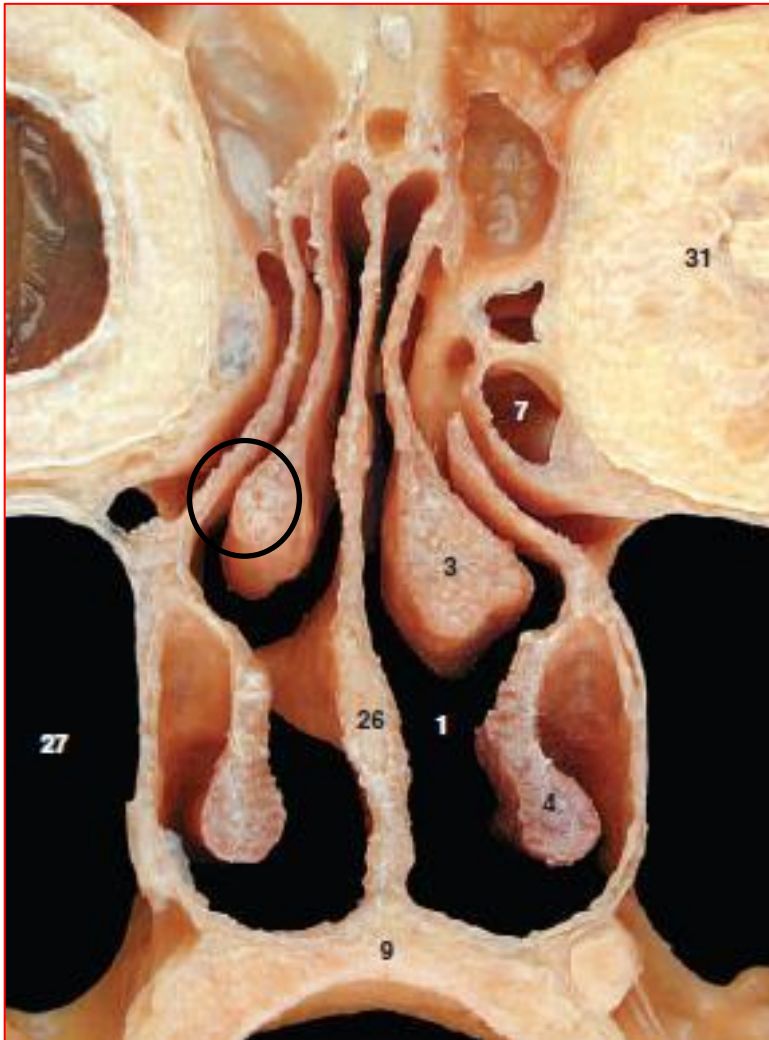

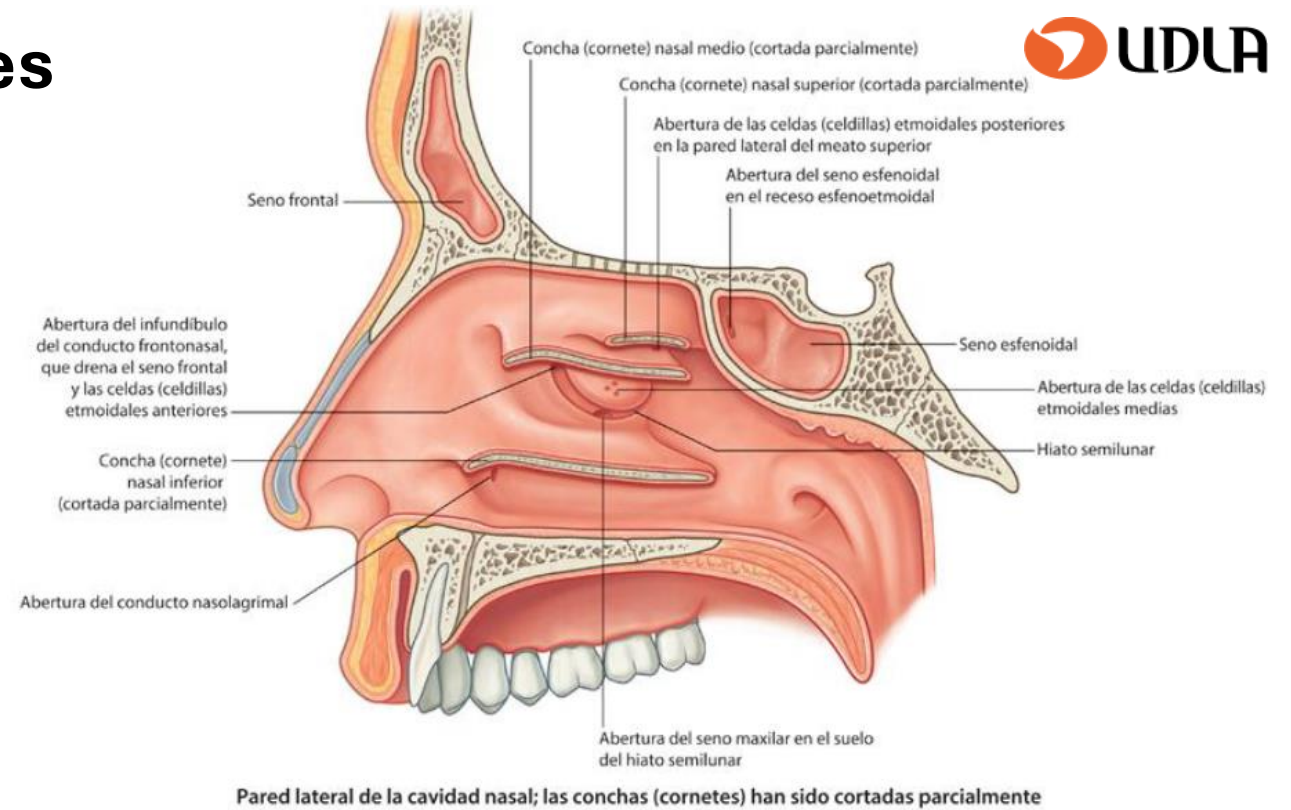

Concha (cornete)	Espacio que limita	Estructuras que drenan
Superior	Receso esfenoetmoidal Meato nasal superior	Seno esfenoidal Celdillas etmoidales posteriores
Media	Meato nasal medio	Celdillas etmoidales anteriores Celdillas etmoidales medias Seno maxilar Seno frontal
Inferior	Meato nasal inferior	Conducto nasolagrimal.

1.3 Cavity nasal (VideoAtlas)

4.3.5 Aberturas óseas en las fosas nasales

SALTAR A

Proceso uncinado

Abertura del seno maxilar

Abertura del seno frontal;
Conducto frontonasal

Abertura del seno esfenoidal

Aberturas de las celdillas etmoidales

Conducto nasolagrimal

Foramen esfenopalatino





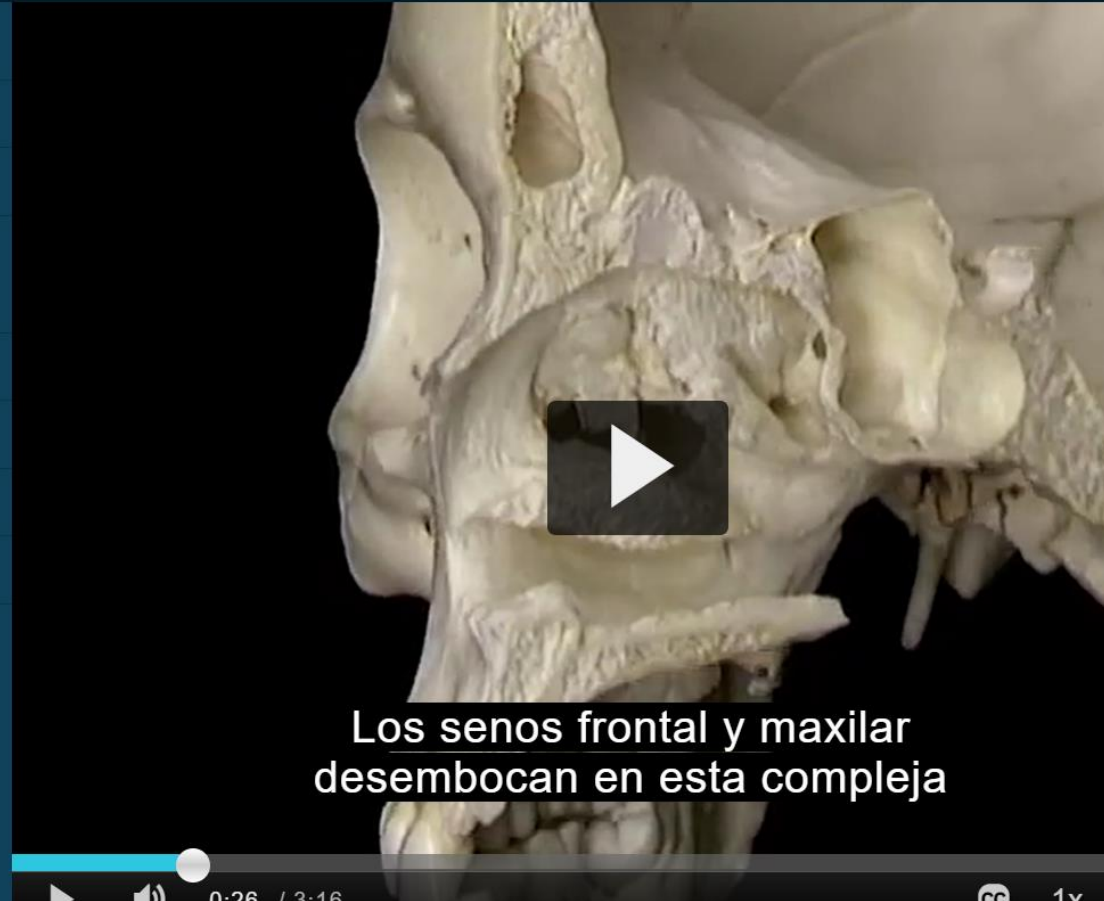

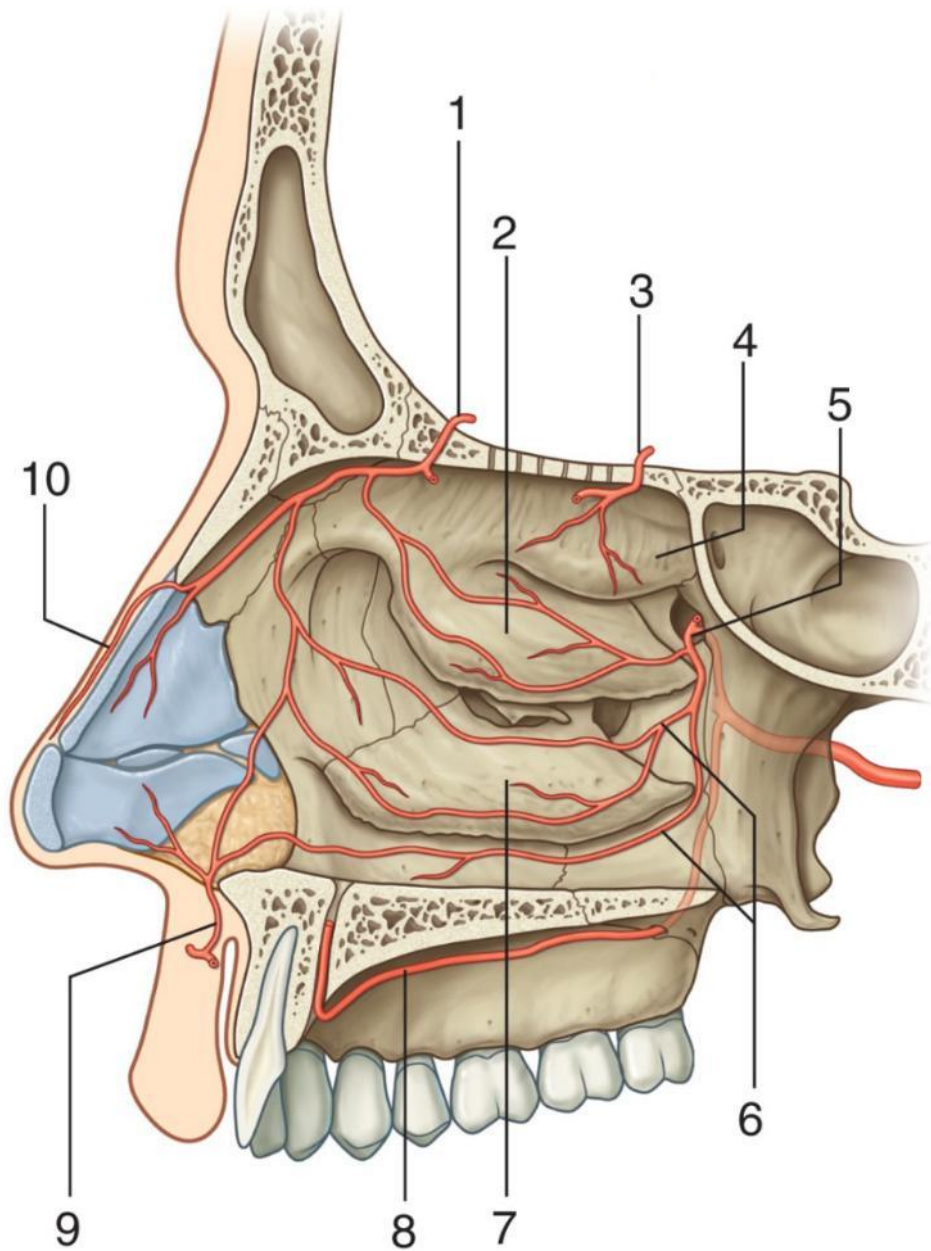

2. Vascularización e inervación de la cavidad nasal.

2.1 Irrigación de la cavidad nasal



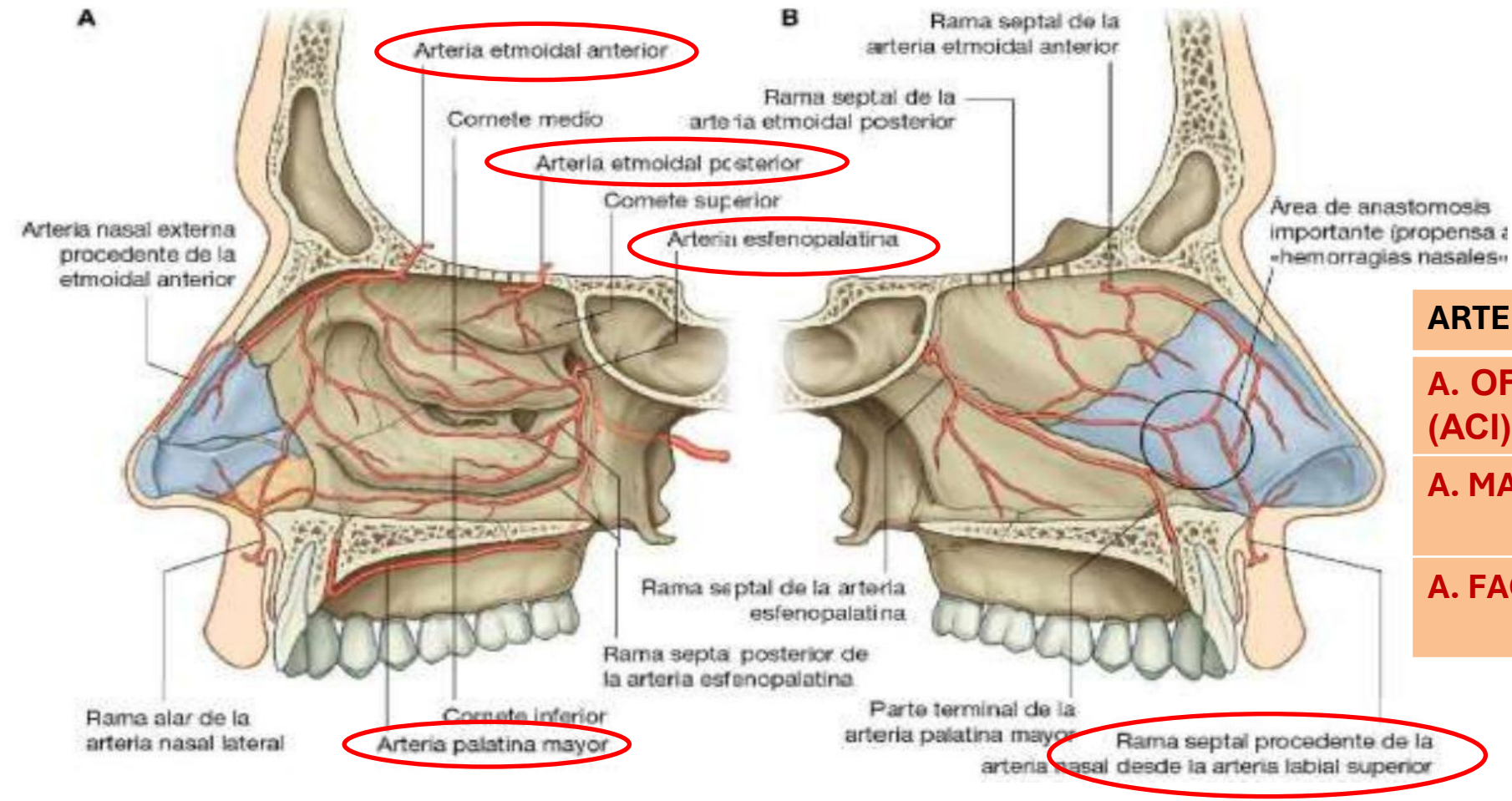

ARTERIAS	RAMAS PRINCIPALES
A. OFTÁLMICA (ACI)	Etmoidal anterior Etmoidal posterior
A. MAXILAR (ACE)	Esfenopalatina Palatina mayor
A. FACIAL (ACE)	Nasal lateral Labial superior

2.2 Drenaje de la cavidad nasal



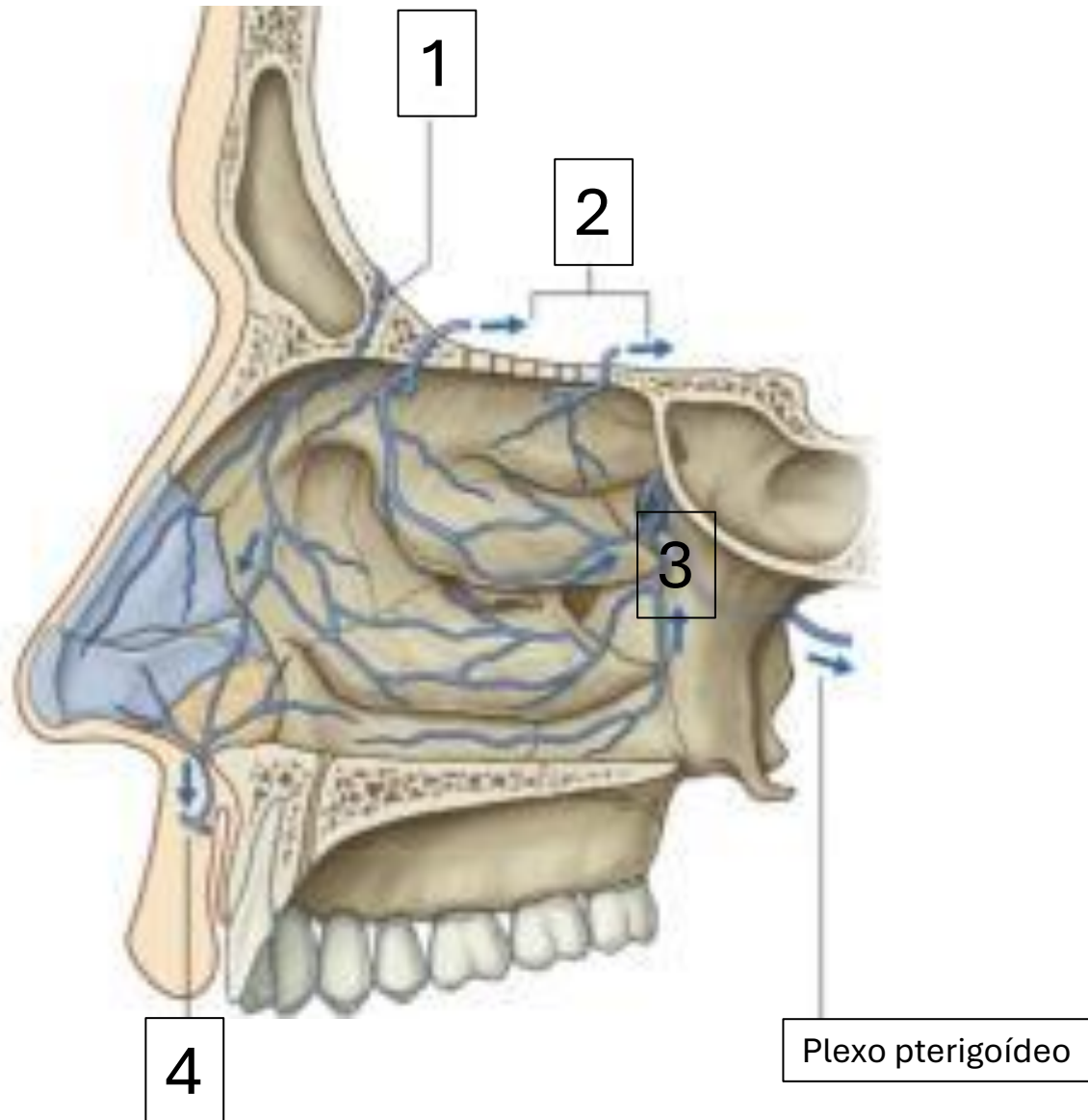

VENAS PRINCIPALES

V. NASAL en foramen ciego (1)

V. ETMOIDALES anterior y posterior (2)

V. ESFENOPALATINA (3)

V. LABIAL SUPERIOR (4)

2.3 Inervación de la cavidad nasal

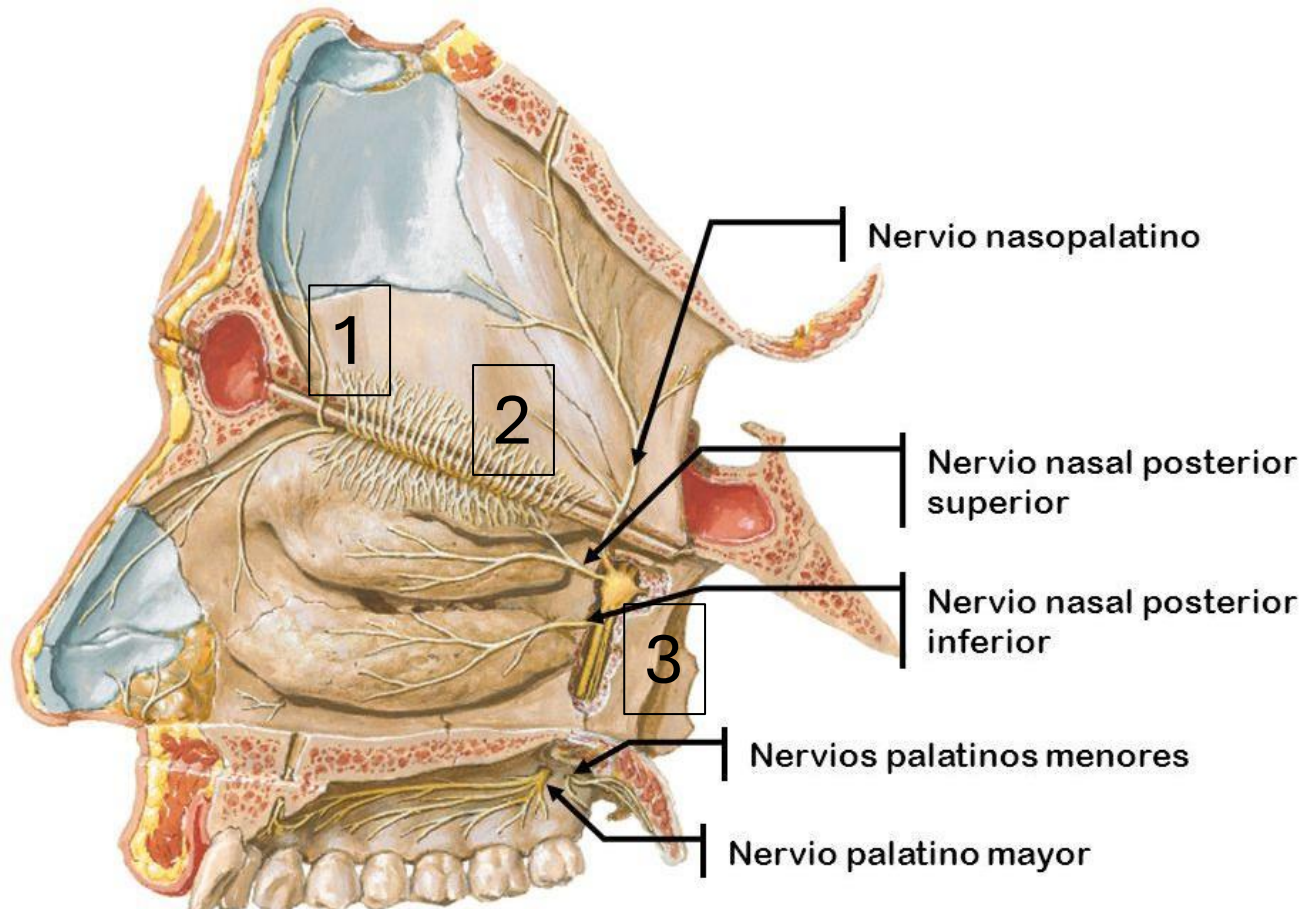

NERVIOS PRINCIPALES

N. ETMOIDAL ANTERIOR (1)

N. OLFATORIO (2)

N. MAXILAR (3)



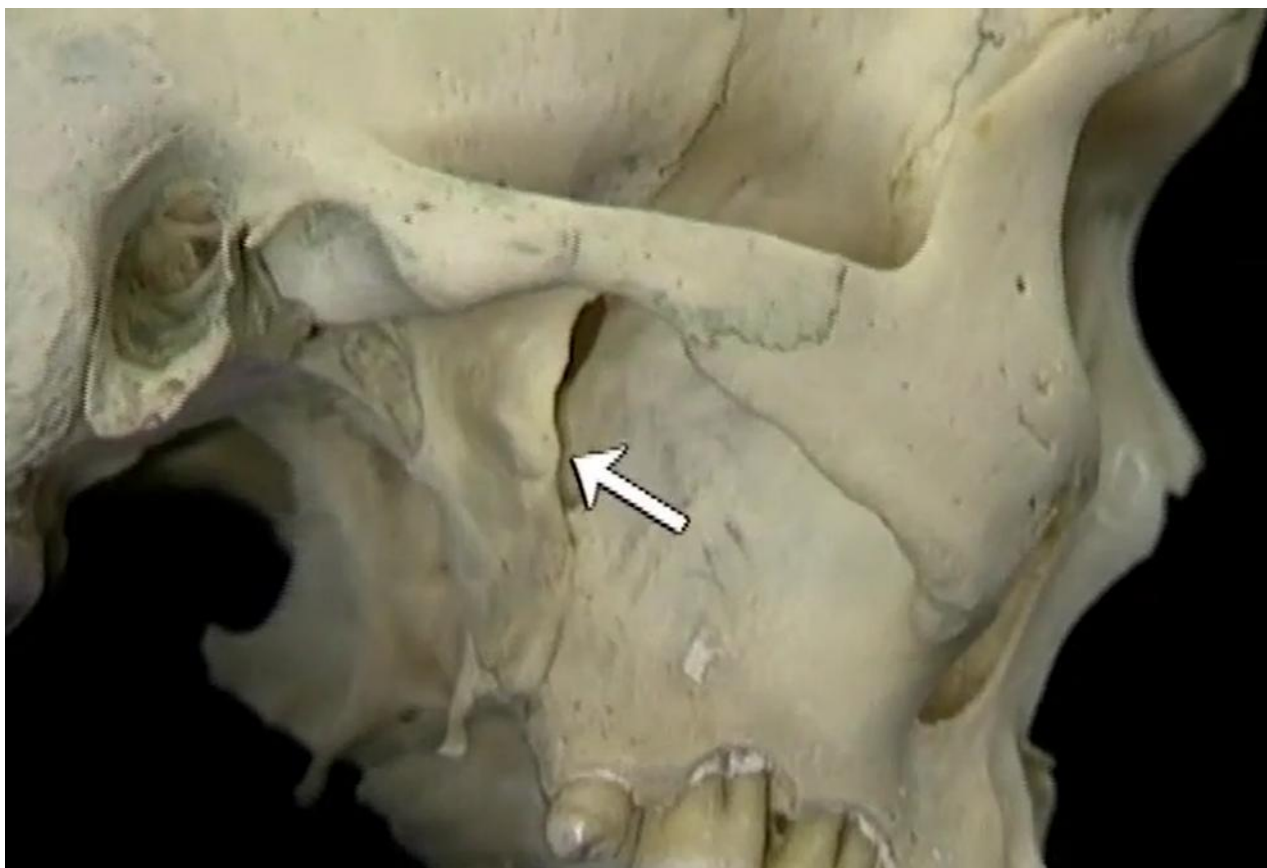

3. Fosas temporal, infratemporal y pterigopalatina.

3.1 Fosa Temporal, Infratemporal y Pterigopalatina

1. FOSA TEMPORAL:

2. FOSA INFRATEMPORAL:

3. FOSA PTERIGOPALATINA:



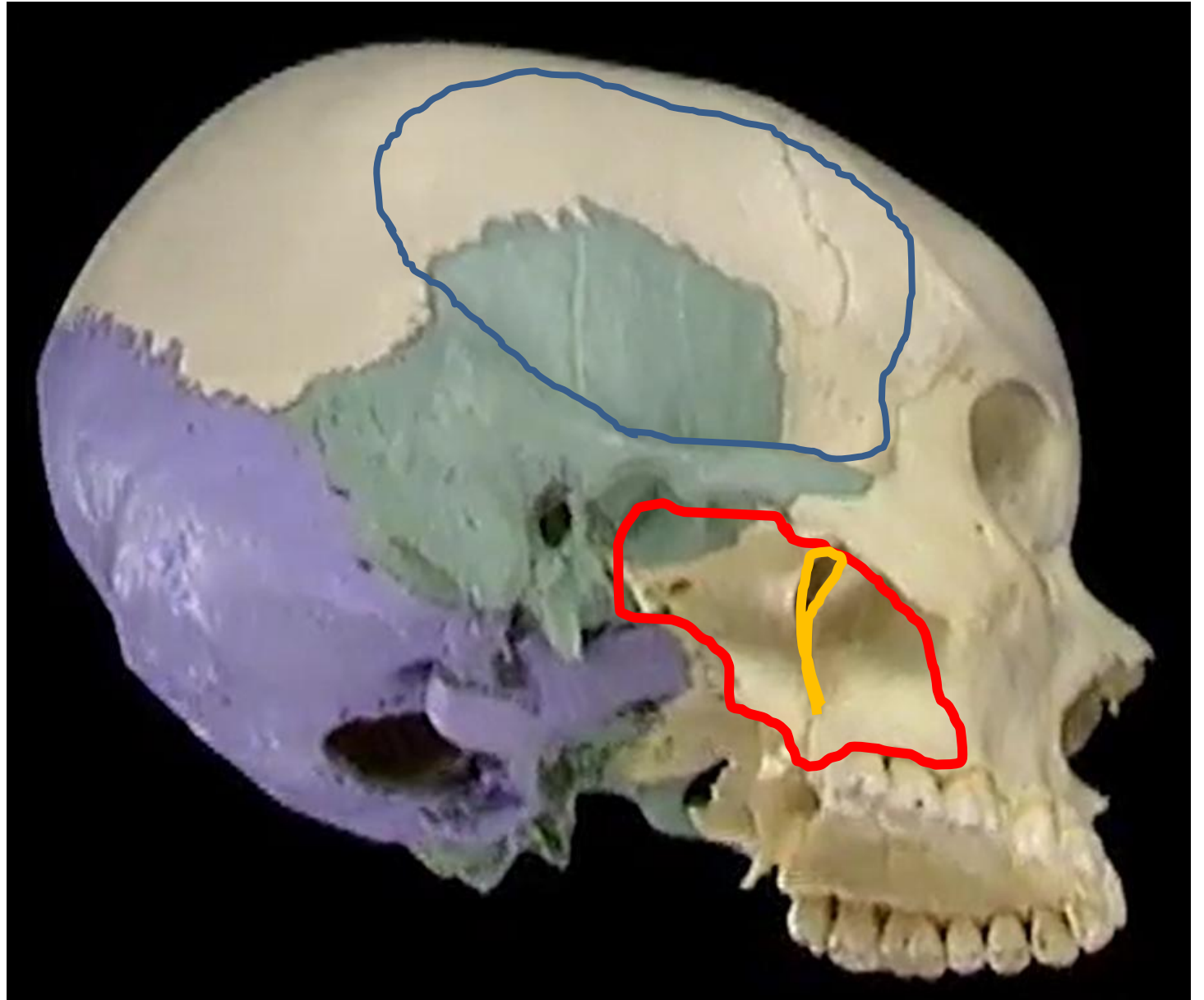

3.2 Fosa Temporal

1. Superior	Línea temporal superior del cráneo (1).
2. Inferior	Arco cigomático (2) / Cresta infratemporal
3. Anterior	Proceso frontal del hueso cigomático (3) Proceso cigomático del hueso frontal.
4. Suelo (4)	Frontal Ala mayor del esfenoides (Pterion) Parietal Porción escamosa del temporal

Contenido:

- ✓ Músculo y fascia temporal
- ✓ Paquete vasculonervioso temporal.

Relevancia Fonoaudiológica:

- ✓ La tonicidad y fuerza del temporal inciden en la biomecánica de la masticación y deglución.



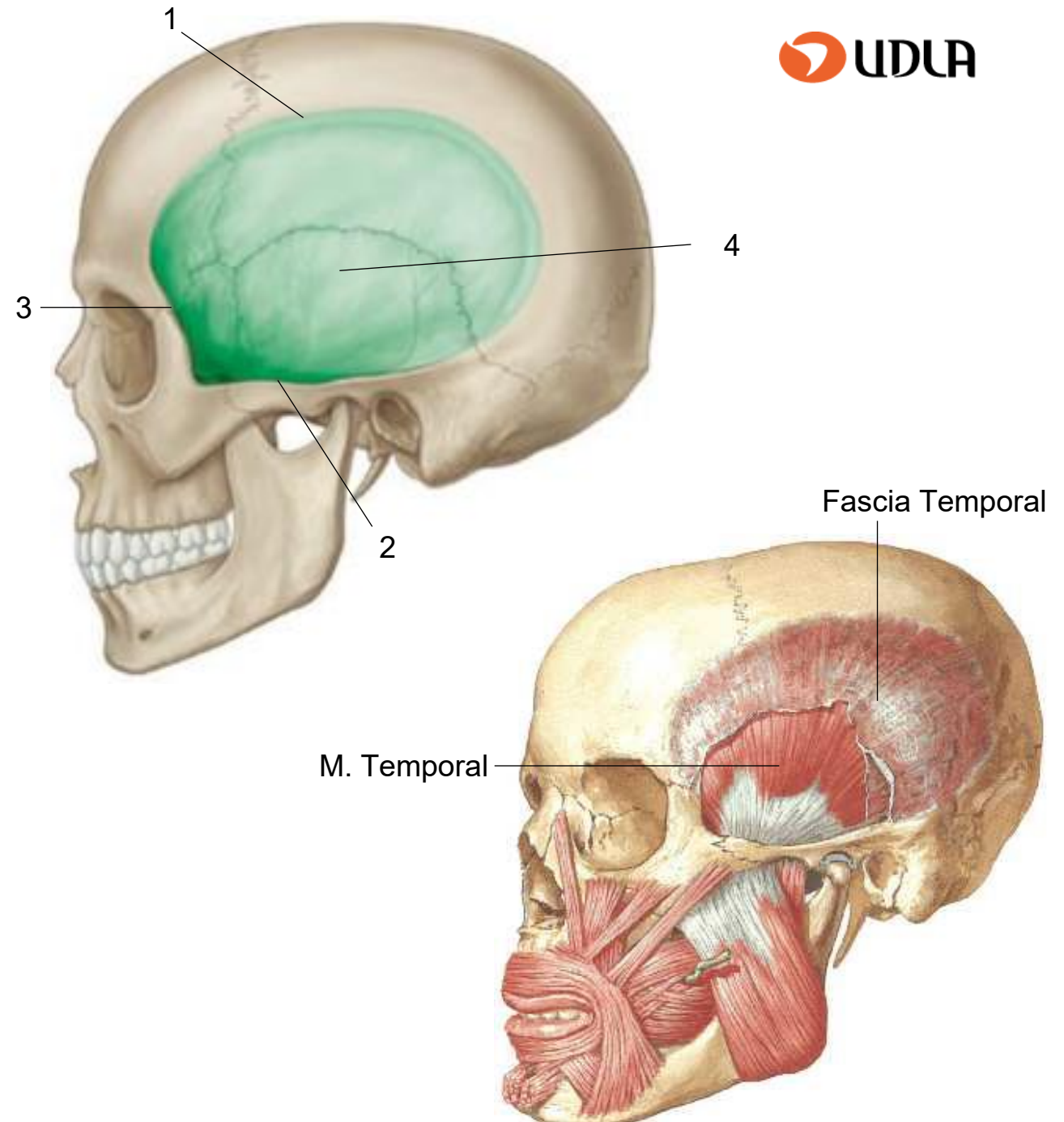

3.3 Fosa Infratemporal



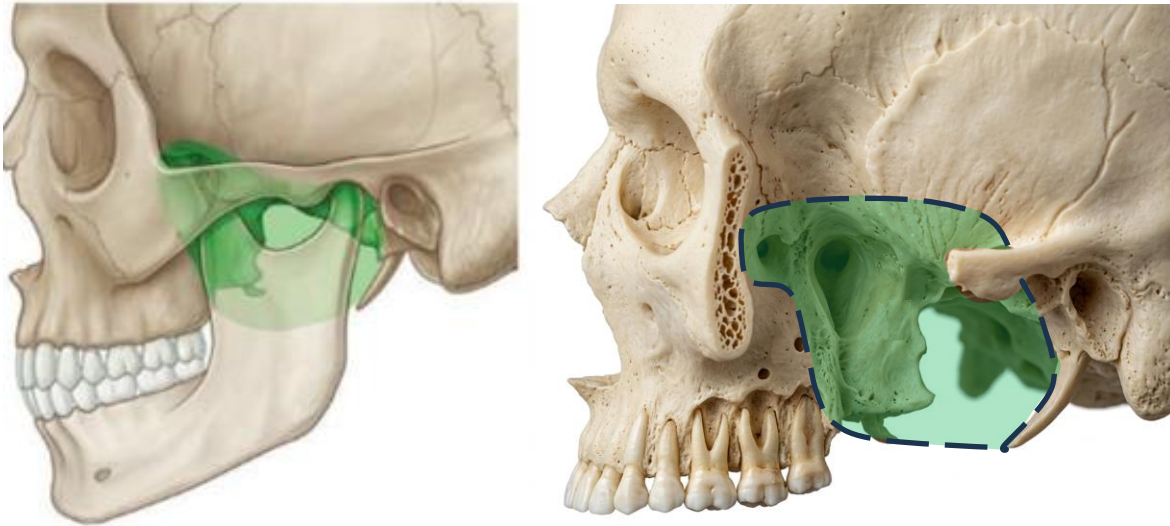

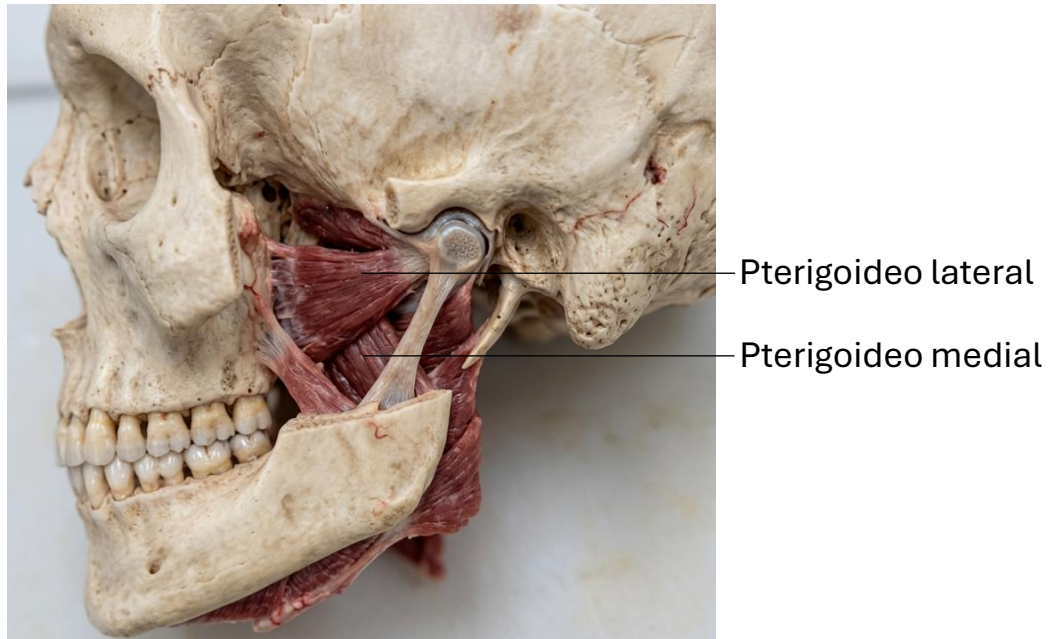

Superior	Cara infratemporal del ala mayor del esfenoides, con foramen oval y espinoso.
Anterior	Porción posterior del maxilar.
Posterior	Proceso estiloides del temporal y cóndilo mandibular.
Inferior	Termina cuando el músculo pterigoideo medial se inserta en la mandíbula.

Contenido:

- ✓ Porción inferior del músculo temporal
- ✓ Músculos pterigoideos lateral y medial
- ✓ Nervio mandibular (V3) y sus ramos

Relevancia Fonoaudiológica:

- ✓ Los músculos pterigoideos son los encargados de los movimientos de lateralidad y protrusión mandibular, mecánicamente vitales para masticación y articular fonemas correctamente. Además, por esta fosa transita el nervio encargado de la inervación motora de toda la musculatura masticatoria (Nervio mandibular).

3.4 Fosa Pterigopalatina



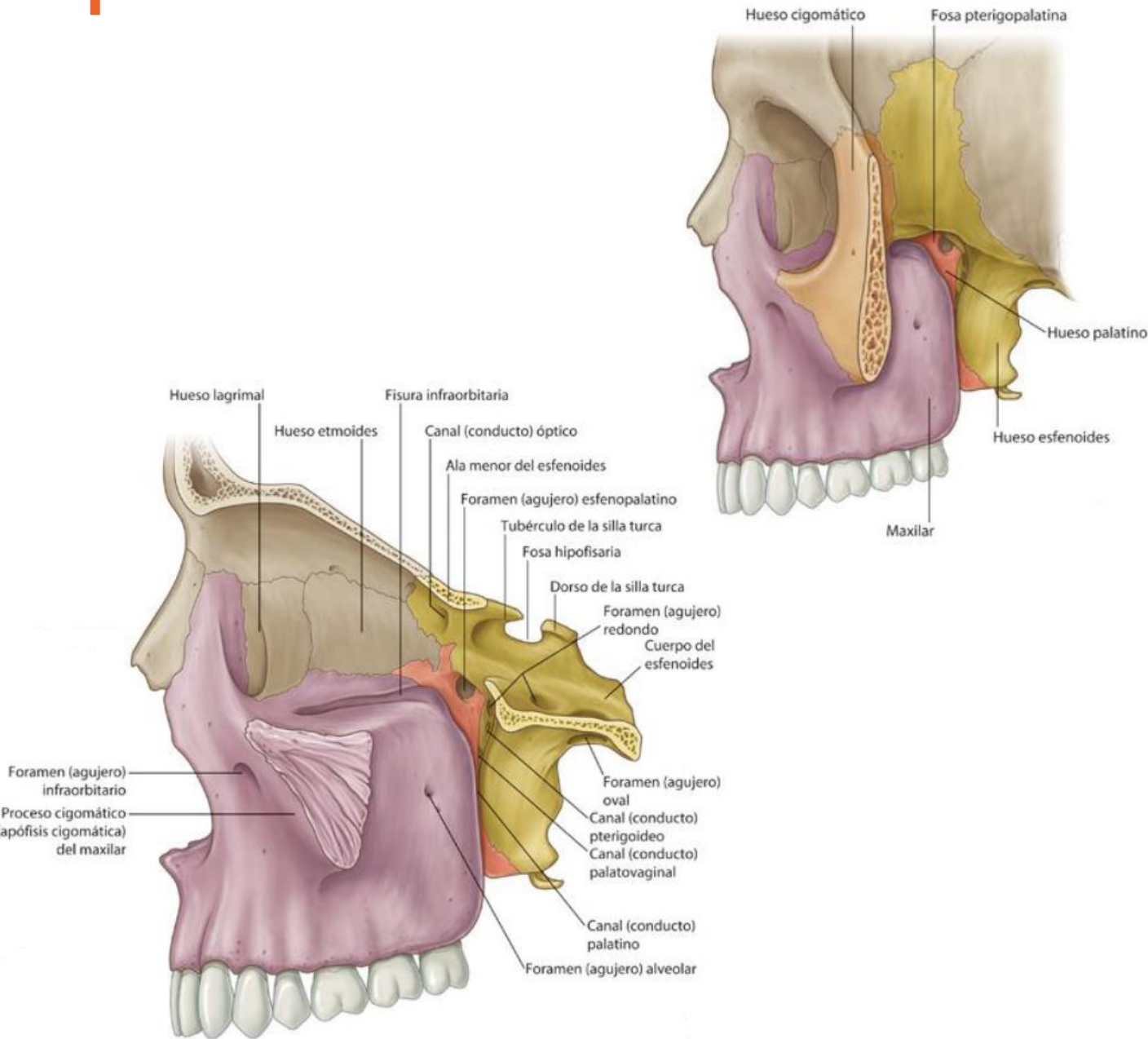

Pared Anterior	Cara infratemporal del maxilar.
Pared Posterior	Apófisis pterigoides del esfenoides.
Pared Superior	Cara inferior del esfenoides y proceso orbitario del palatino.
Pared Inferior	Proceso piramidal del palatino.

Contenido:

- ✓ Nervio maxilar (V2)
- ✓ Ganglio pterigopalatino (parasimpático)

Relevancia Fonoaudiológica:

- ✓ El nervio maxilar es vital en propiocepción oral, sus ramos palatino mayor y menor regula la sensibilidad del velo del paladar, clave para la deglución y resonancia vocal.
- ✓ Las fibras que pasan por el ganglio pterigopalatino regulan la producción de secreciones en la vía aérea superior.

3.5 Resumen de comunicaciones de las Fosas Temporal, Infratemporal y Pterigopalatina

Comunicaciones de las fosas con otros espacios

La fosa pterigopalatina y la órbita se comunican mediante la fisura orbitaria inferior

La fosa pterigopalatina y la cavidad nasal se comunican mediante el foramen esfenopalatino

La fosa pterigopalatina y la fosa cerebral media se comunican mediante el foramen redondo

La fosa infratemporal se comunica con la fosa pterigopalatina a través de la fisura pterigomaxilar

La fosa temporal se comunica con la fosa infratemporal medialmente al arco cigomático



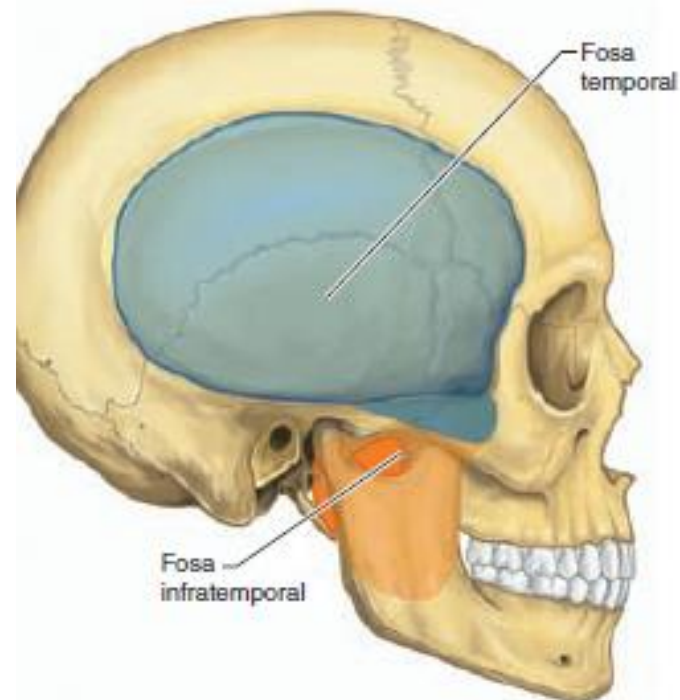

1. Cavidad nasal: funciones, paredes y componentes.
2. Vascularización e inervación de la cavidad nasal.
3. Fosas temporal, infratemporal y pterigopalatina.



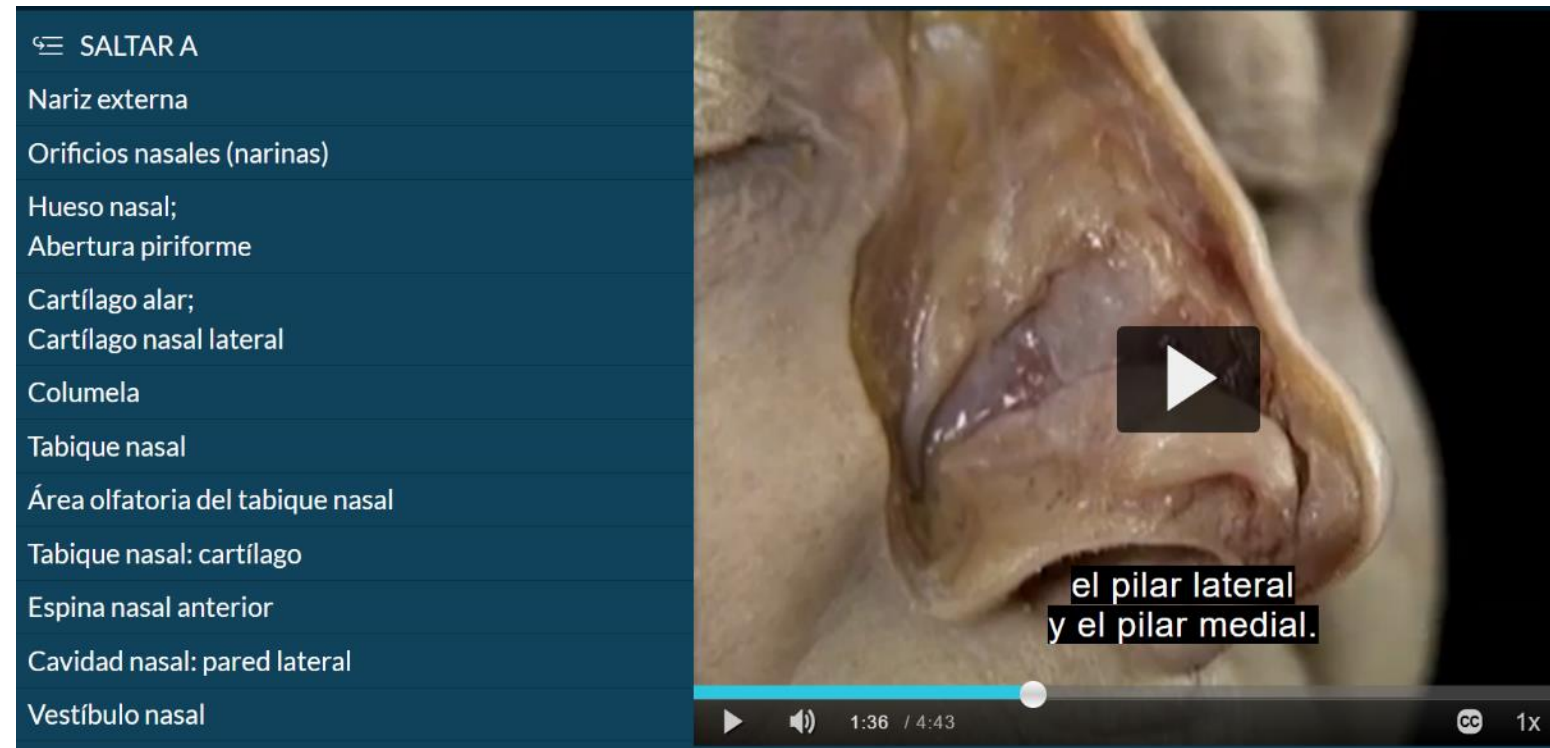

Revise los siguientes materiales publicados en el aula virtual

- Lecturas complementarias de la unidad
- Guías de taller en Blackboard



Página de la
institución



Actividad



Cursos



Organizaciones



Calendario



Mensajes



Calificaciones



Herramientas

Cursos



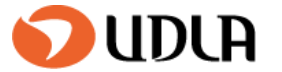

Busque sus cursos



CLLA01.UDLA.202520_MYF...

202520 MYF205ES ANATOMÍA DE CABEZA
Y CUELLO

[Múltiples profesores](#)



Referencias

- **Atlas of human anatomy**, Nielsen M., 1a Edición, 2011.
- **Prometheus: Atlas de Anatomía**, Gilroy, Anne M. Ed. Médica Panamericana, 2008.
- **Sobotta: atlas de anatomía humana**, Reinhard P, Pabst R. Ed. Médica Panamericana, 2006.
- **Gray, Anatomía para estudiantes**, R. Drake, A. Wayne & A. Mitchell; 3 a. Edición, Editorial ELSEVIER, 2015.
- **VideoAtlas de Anatomía Humana**, R. Acland.





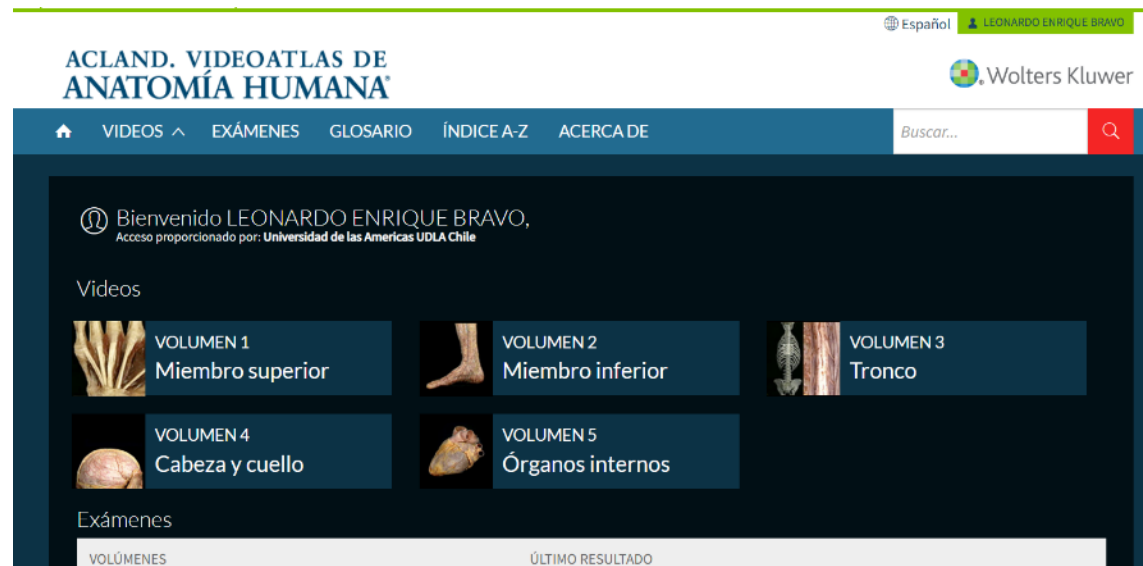

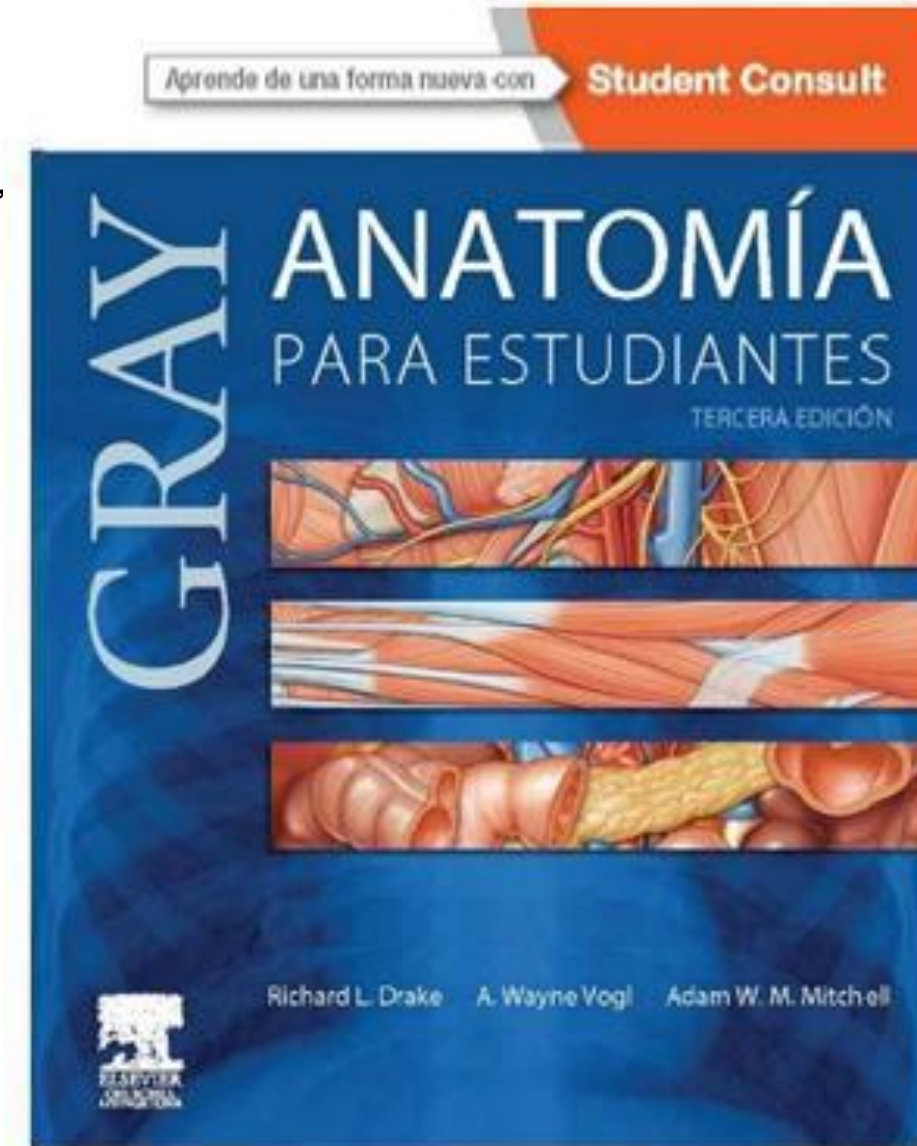

C4. Cavidad nasal y fosas

Unidad 2: Cavidades comunes

Asignatura: MYF205 – Anatomía de Cabeza y Cuello